

## CASO 4

Paciente: ELLA  
Especie: PERRO  
Raza: COCKER SPANIEL  
Edad: 8 MESES  
Sexo: HEMBRA

### Anamnesis:

Presentó vaginitis el 02.09.2021.

Esta en celo

### Descripción citológica:

Sobre un fondo prteinico con ciertos eritrocitos se aprecian numerosas células poliédricas superficiales nucleadas distribuidas de manera individual, además de moderados neutrófilos mal conservados (cariorexis), los cuales frecuentemente se encuentran fagocitando microorganismos (bacilos / cocobacilos). Además dichos microorganismos logran evidenciarse de manera extracelular y en el citoplasma de las células poliédricas anteriormente descritas.



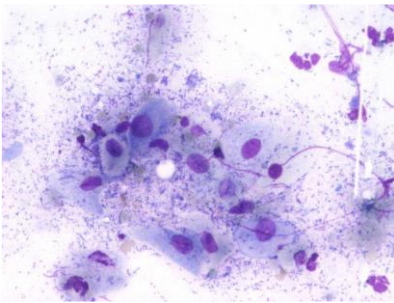

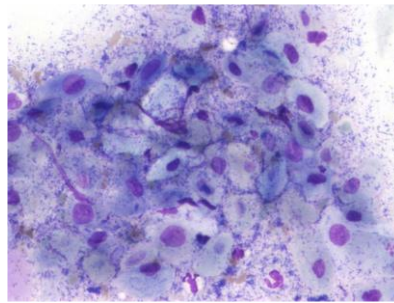

## CASO 5

Paciente: KATY  
Especie: PERRO  
Raza: MESTIZO  
Edad: 5 AÑOS  
Sexo: HEMBRA CASTRADA

### Anamnesis:

Desde hace 2 años presentó un nódulo en el dorso el cual el día de hoy creció de manera súbita y reventó.

### Descripción macroscópica de la lesión:

Nódulo en el dorso, de 0.3 x 0.3 x 0.2 cm, negro, duro, con dos años de evolución y crecimiento rápido.

### Descripción citológica:

Se evalúan dos laminillas teñidas con Wright. En ellas destacan numerosos neutrófilos, frecuentemente degenerados, acompañados por algunos macrófagos, detritos, escamas anucleadas queratinizadas y eritrocitos. Además, se llegan a encontrar estructuras compatibles con bacterias (bacilos).



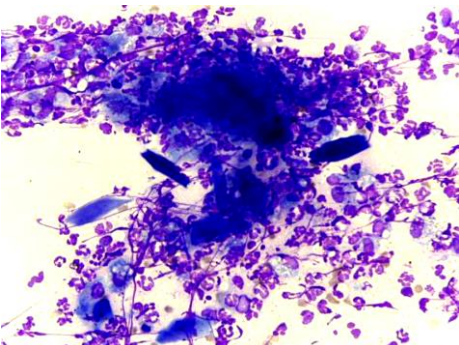

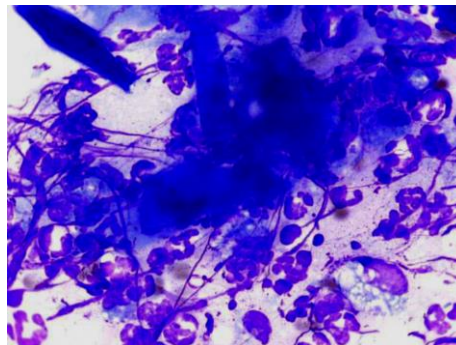

CASO 6 A Y B



(2 CITOLOGIAS VAGINALES)

**CASO A** Canino French Poodle mini toy, hembra, 5 años de edad.  
Presenta hinchazón de vulva con sangrado desde hace 6 días.  
El día de hoy aparentemente ya no sangra, por lo que se remite un raspado vaginal:

INDICE DE MADURACIÓN:

| Parabasaes | Intermedias | Superficiales Nucleadas | Superficiales anucleadas |
|------------|-------------|-------------------------|--------------------------|
| 10         | 40          | 35                      | 15                       |

OTROS ELEMENTOS: neutrófilos ++  
eritocitos +++++

**CASO B** RESEÑA: CANINO, BÓXER, HEMBRA, 3 AÑOS.

SX.: PRESENTÓ SU PRIMER CELO APROXIMADAMENTE A LOS 12 MESES DE EDAD. NO SE PROPICIÓ LA MONTA, SINO HASTA EL SEGUNDO CELO QUE TARDÓ ALREDEDOR DE 8 MESES EN VOLVER A PRESENTARSE. LA HEMBRA QUEDÓ GESTANTE EN ESTE SEGUNDO CELO DESPUÉS DE PERMITIRSE LA MONTA NATURAL. EN EL TERCER CELO SE INTENTÓ LA MONTA, SIN QUE ESTA RESULTARA EN GESTACIÓN.

LA HEMBRA EMPEZÓ A DEJAR GOTITAS DE SANGRE EN EL PISO DESDE HACE 14 DÍAS. LA VULVA ESTÁ EDEMATIZADA Y EL FLUJO ES MÁS CLARO Y MENOS SANGUINOLENTO.

PRUEBA SOLICITADA: RASPADO VAGINAL

INDICE DE MADURACIÓN

EN UN FONDO PROTEICO SE ENCONTRARON ESCASOS ERITROCITOS, ASÍ COMO UNA ESCASA CANTIDAD DE PMN.

|                                  |     |
|----------------------------------|-----|
| CÉLULAS PARABASALES:             | 5%  |
| CÉLULAS SUPERFICIALES NUCLEADAS: | 15% |
| CÉLULAS INTERMEDIAS:             | 10% |
| CÉLULAS SUPERFICIALES ANUCLEADAS | 75% |