

Número de caso: 3

Paciente: LOU Especie: PERRO Raza: PUG Edad: 2 AÑOS Sexo: HEMBRA Propietario:	Fecha y hora de muestreo: 08/10/20 Fecha de recepción: 09/10/20 Fecha de emisión de resultado: 10/10/20
--	---

Anamnesis: Notan que se lame y se rasca la zona vaginal, paciente esterilizada. Se envía hisopado vaginal.	Tratamientos: NR
---	---------------------

Método de obtención: Hisopado vaginal
CITOLOGÍA

Descripción macroscópica de la lesión: Hisopado vaginal.
Descripción citológica: Se recibieron tres laminillas y se evaluaron dos teñidas con Wright. Elevada celularidad representada en su mayoría por células epiteliales nucleadas. También se observan neutrófilos moderadamente degenerados (+++) sobre material proteinico en película densa con detritos.

			
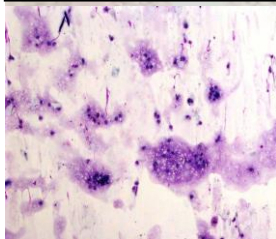

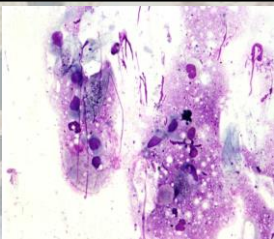

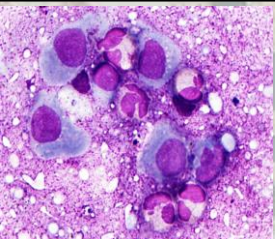

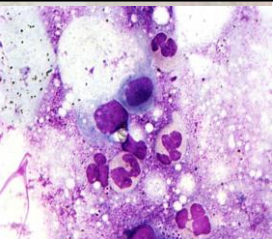

Wright, 100X.	Wright, 400X.	Wright, 1000X.	Wright, 1000X.

Interpretación:
Diagnóstico:

Comentario:
