

Paciente: COQUETA Especie: PERRO Raza: MESTIZO Edad: 13 AÑOS Sexo: HEMBRA Propietario: MIREYA AVILA LÓPEZ	Fecha y hora de muestreo: 08/10/20 14:00 Fecha de recepción: 08/10/20 Fecha de emisión de resultado: 10/10/20
Anamnesis: Desde hace diez meses notaron un aumento de volumen en el paladar superior; le dieron amoxicilina y no mejoró. Hace dos meses le realizaron cirugía quitando piezas dentales, pero reincidió el aumento de volumen en belfo izquierdo. Se diagnóstico anteriormente con TVT	
Tratamientos: Ver anamnesis	

**Método de obtención: ASPIRADO Y PUNCIÓN
CITOLOGÍA**

Descripción macroscópica de la lesión:

Lesión ulcerada que abarca el plano nasal y paladar; eritematosa y firme.

Descripción citológica:

Se recibieron seis laminillas de las cuales se evaluaron tres teñidas con Wright. Se observa elevada celularidad representada en su mayoría por grupos cohesivos de células con borde celular definido, moderada cantidad de citoplasma de moderada a intensamente basófilo, algunas veces con vacuolación perinuclear, núcleo de redondo a oval eucromático, generalmente con un nucléolo pequeño en su interior. Frecuentemente se ve binucleación además de moderada anisocitosis y anisocariosis; pocas veces se aprecia canibalismo celular. Alta cantidad de neutrófilos y gran cantidad de bacterias mayormente extracelulares. Elevado número de eritrocitos sobre película densa con detritos.



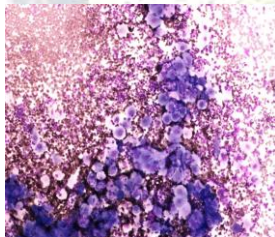

Wright 100X



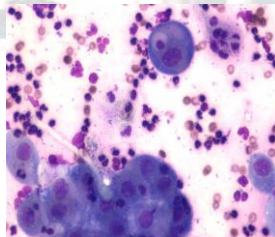

Wright 400X



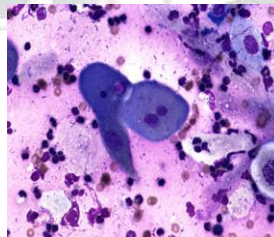

Wright 400X



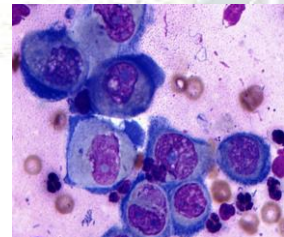

Wright 1000X

Interpretación:

Diagnóstico:

Comentar

